

PHỔI VÀ MÀNG PHỔI

I. PHỔI

1. HÌNH THỂ NGOÀI CỦA PHỔI:

- ½ hình nón, gồm: 1 đáy, 1 đỉnh, 2 mặt, 2 bờ

★ ĐÁY PHỔI:

- Mặt hoành lõm, nằm áp sát lên vòm hoành
- Liên quan các tạng trong ổ bụng (gan,...)

★ ĐỈNH PHỔI:

- nằm phía trên, ngay trên nền cổ
- nhô lên khỏi x.sườn thứ nhất qua lỗ trên lồng ngực

★ MẶT SƯỜN:

- nhẵn, lồi, áp sát vào mặt trong lồng ngực ở phía ngoài và phía sau. Có các ấn x. sườn đè lên
=> vết ấn lên của x.sườn
- các khe chia phổi thành nhiều thùy, chỗ tiếp giáp nhau là các mặt gian thùy

+ PHỔI PHẢI:

- Có khe chéo và khe ngang => chia phổi (P) thành 3 thùy: trên, giữa, dưới

+ PHỔI TRÁI:

- Không có khe ngang, chỉ có khe chéo
- Có 2 thùy: trên và dưới
- Có lưỡi phổi: mẫu phổi lồi ra phía trước dưới

★ MẶT TRONG:

- mặt trung thất, hơi lõm và quay vào phía trong
- phía trước: phần trung thất
- phía sau: phần cột sống
- phía trước dưới: **ẤN TIM** ở phổi (P); **HỔ TIM** ở phổi (T)
- sau trên ấn tim và hố tim: **Rốn phổi**
- **Rốn phổi**: nơi các thành phần của cuống phổi đi qua
 - + Phế quản chính
 - + ĐM phổi
 - + TM phổi
 - + ĐM + TM phế quản
 - + Thần kinh + hạch bạch huyết
- **Màng phổi**: bọc rốn & cuống phổi, kéo dài xuống dưới tạo nên DC phổi
- Sau rốn phổi:
 - + (T): Ấn ĐMC
 - + (P): trên: Ấn TM đơn
dưới: Ấn thực quản



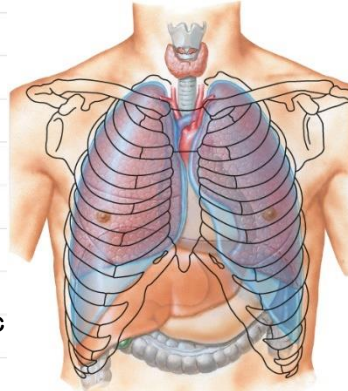

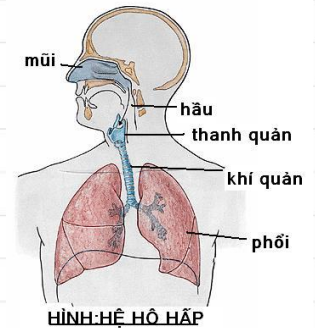

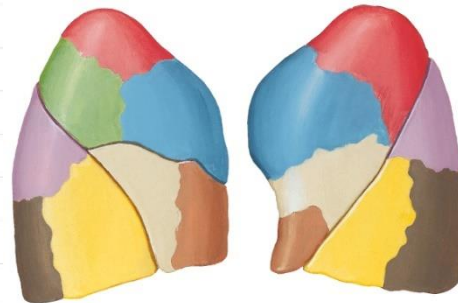

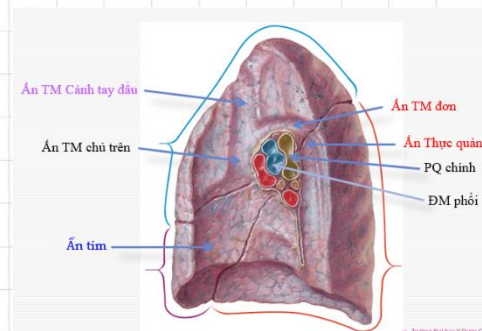

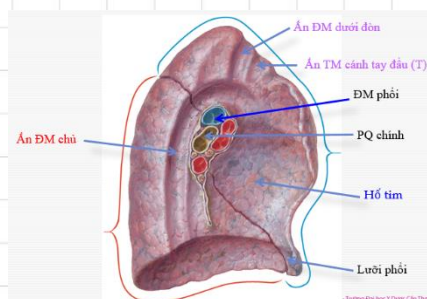

- Trên rốn phổi:

+ (T): Ấn ĐM dưới đòn

+ (P): Ấn thân TM cánh tay đầu

★BỜ TRƯỚC:

- ngăn cách mặt sườn và mặt trung thất phía trước
- phần dưới: bờ trước phổi trái có **KHUYẾT TIM**

★BỜ DƯỚI:

- Trong: ngăn cách mặt hoành và mặt trung thất
- Ngoài: ngăn cách mặt sườn và cơ hoành

★PHỔI KHÔNG CÓ BỜ SAU

- Trên bề mặt phổi có các diện hình đa giác to nhỏ khác nhau => đáy của các tiểu thùy phổi



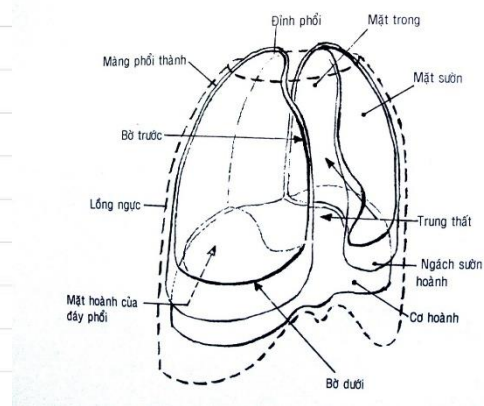

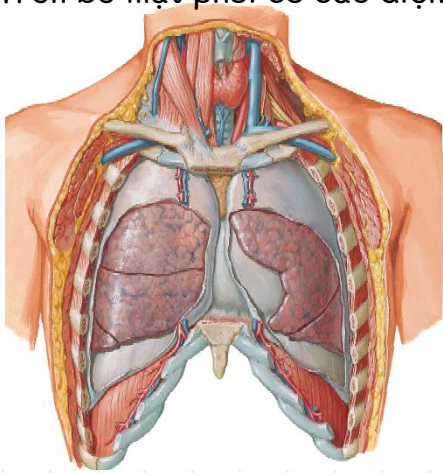

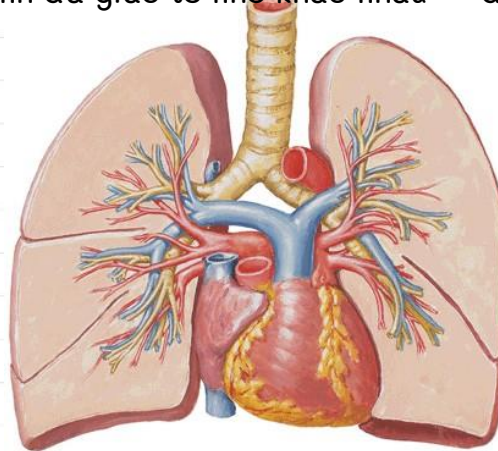

Các phân thùy phế quản phổi



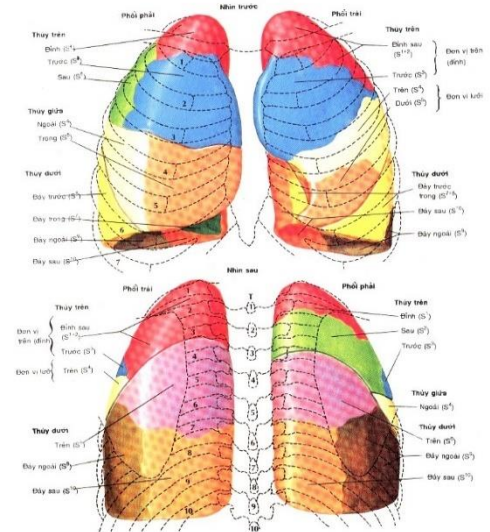

HÌNH 188



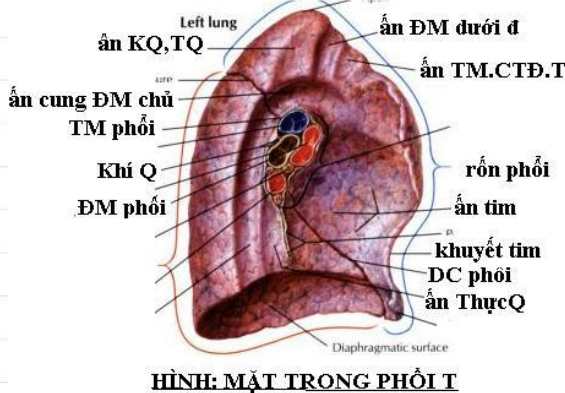

HÌNH: MẶT TRONG PHỔI T



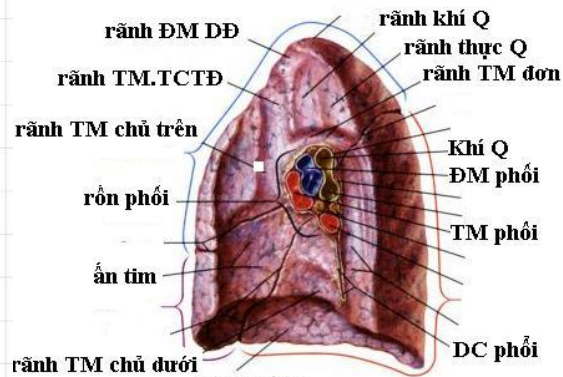

HÌNH: MẶT TRONG PHỔI P



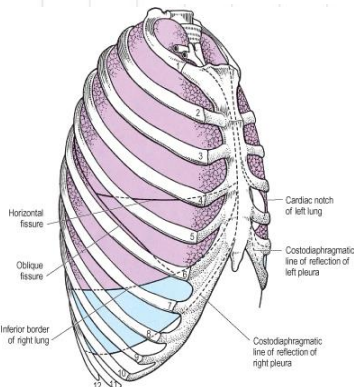

2. CẤU TẠO CỦA PHỔI:

Cấu tạo do sự phân nhánh nhỏ dần của các thành phần qua cuống phổi: **phế quản chính, động tĩnh mạch phổi, bạch huyết và thần kinh** và mô liên kết xen kẽ các thành phần trên.

PHẾ QUẢN:

- Đoạn ngoài phổi: phế quản gốc trái và phải.
- Đoạn trong phổi:
 - + Phải: 3 nhánh: PQ thùy trên phải, giữa phải, dưới phải.
 - + Trái: PQ thùy trên trái và dưới trái
- Phân chia của phế quản:
 - PQ thùy
 - PQ phân thùy
 - PQ hạ phân thùy: chia nhỏ dần khoảng 5 thế hệ
 - Tiểu PQ tiểu thùy
 - Tiểu PQ tận: 6
 - Tiểu PQ hô hấp
 - Ống phế nang
 - Phế nang
- Phế quản (P) thường to và ngắn hơn phế quản (T)
- Dị vật: Thường đi qua phế quản (P)

ĐỘNG MẠCH PHỔI:

- Lỗ ĐM phổi → Thân ĐM phổi $\xrightarrow{\text{lên trên + ra sau}}$ bờ sau cung ĐMC $\xrightarrow{\text{bờ sau cung ĐMC}}$
 - ▲ ĐM phổi (P)
 - ▲ ĐM phổi (T)
- + ĐM phổi phải: chui vào rốn phổi ở dưới phế quản thùy trên → đi trước phế quản
- + ĐM phổi trái: ngắn và nhỏ hơn ĐM phổi phải → chệch sang trái, bắt chéo mặt trước phế quản chính trái → rốn phổi → đi giống ĐM phổi phải
- => Chia thành nhiều nhánh bên

TĨNH MẠCH PHỔI:

- TM phổi phải trên & trái trên: nhận khoảng 4-5 TM của thùy trên & thùy giữa (phổi phải)
- TM phổi phải dưới & trái dưới: nhận các TM của toàn bộ thùy dưới

ĐM - TM PHẾ QUẢN:

- ĐM chủ $\xrightarrow[\text{PQ chính}]{\text{trước/sau}}$ ĐM phế quản
- Một số nhỏ đổ về TM phổi → TM đơn

BẠCH HUYẾT



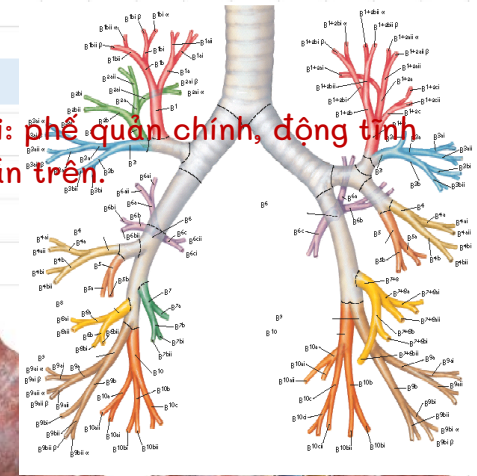

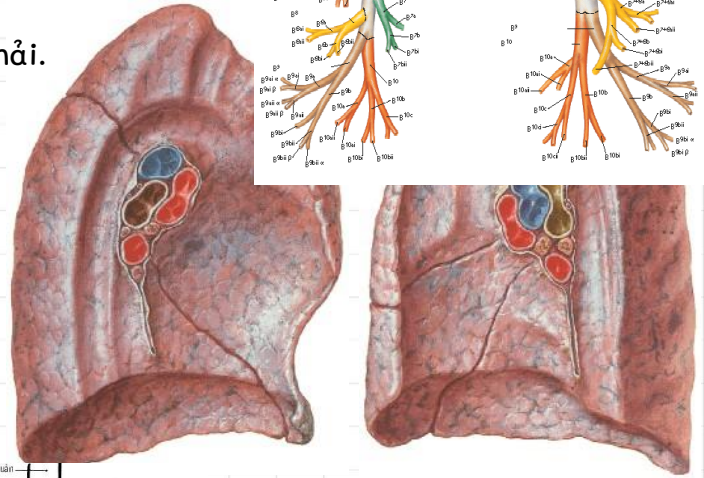

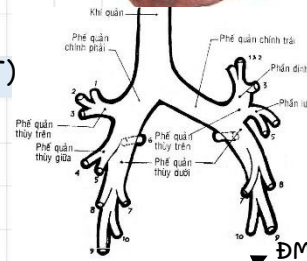

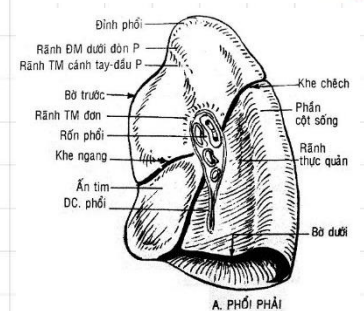

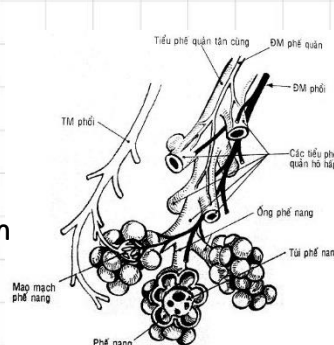

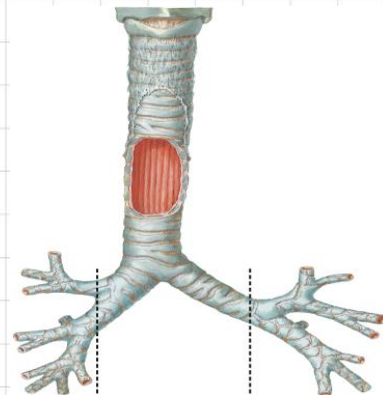

THẦN KINH:

- Chi phổi bởi đám rối phổi
- Sợi thần kinh giao cảm và các nhánh của dây thần kinh lang thang (TK X)



II. MÀNG PHỔI

Màng phổi gồm hai lá: thành và tạng, giữa hai lá là ổ màng phổi.

1. MÀNG PHỔI TẠNG:

- Bọc sát và dính chặt vào nhu mô phổi, lách vào các khe gian thùy phổi.
- Ổ rốn phổi, quặt ra để liên tiếp với màng phổi thành và tạo nên dây chằng phổi.

2. MÀNG PHỔI THÀNH:

- **Áp sát phía ngoài màng phổi tạng, gồm có 3 phần:**
 - + Màng phổi trung thất: áp sát phần trung thất của màng phổi tạng
 - + Màng phổi sườn: áp sát vào mặt trong lồng ngực
 - + Màng phổi hoành: dính sát vào mặt trên cơ hoành
- **Đỉnh màng phổi** tương ứng với đỉnh phổi, được giữ tại chỗ bởi các dây chằng treo đỉnh màng phổi, bám vào các xương sống, xương sườn lân cận
- **Ngách màng phổi:** Góc nhị diện hợp bởi hai phần của màng phổi
 - + Ngách sườn hoành: do màng phổi sườn gấp màng phổi hoành => động dịch màng phổi
 - + Ngách sườn trung thất: do màng phổi sườn gấp màng phổi trung thất.

3. Ổ MÀNG PHỔI:

- Là khoang nằm giữa màng phổi thành & màng phổi tạng
- Mỗi phổi nằm trong một ổ màng phổi riêng không thông với nhau



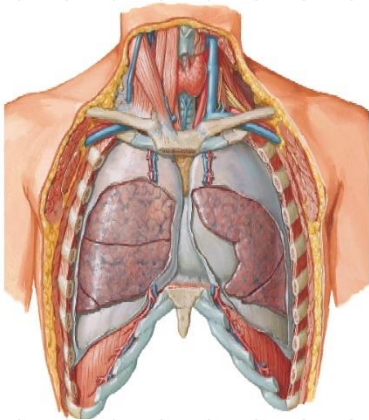

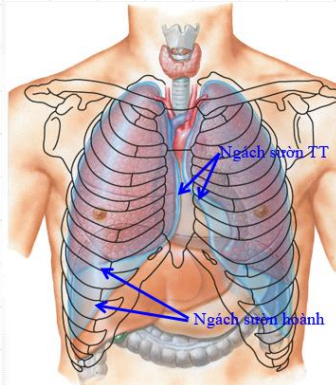

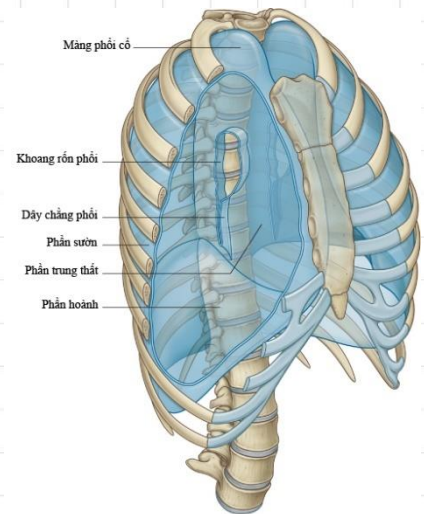

III. ĐỐI CHIẾU LÊN THÀNH NGỰC

Các mốc giới hạn đối chiếu của phổi lên thành ngực:

- Đỉnh phổi:

- + Sau: ngang đầu sau xương sườn I
- + Trước: trên phần trong xương đòn khoảng 3 cm.

- Bờ trước:

- + Sát đường giữa kéo dài từ đỉnh phổi tới đầu trong sụn sườn VI.
- + Vì bờ trước bên trái có khuyết tim nên khi tới đầu trong sụn sườn IV thì vòng ra phía ngoài đến đầu ngoài sụn sườn VI.

- Bờ dưới: từ đầu trong sụn sườn VI qua khoang gian sườn VII ở đường nách và tới sát cột sống ở đầu sau xương sườn XI => chọc dò và dẫn lưu dịch màng phổi ở khoang gian sườn VIII đường nách giữa.

- Các khe:

- + Đầu sau khe chéo: ngang mức đầu sau khoang gian sườn III
- + Khe ngang tách từ khe chéo ngang mức khoang gian sườn IV ở đường nách sau và đầu trước ngang mức sụn sườn IV.

- Ngách sườn trung thất: giống như hình chiếu của bờ trước phổi, trừ ở phần dưới bên trái thì gần đường giữa hơn khuyết tim của bờ trước phổi trái.

- Ngách sườn hoành:

- + Thấp hơn bờ dưới phổi khoảng 3 xương sườn
- + Ngang mức xương sườn X ở đường nách giữa, xương sườn XI ở cách đường giữa sau 10 cm và tận hết ở khoang gian đốt sống ngực XII và thắt lưng I.

